



# CLÍNICA VETERINÁRIA

MORADA DOS ANIMÁIS

*Dr. Elizabeth B. Luna*

CRMV - SP 4562

*Dr. Adriano G. Varella*

CRMV - SP 9294

*Dr. João Roberto S. Barros*

CRMV - SP 17.823

## RADIOGRAFIA COXOFEMORAL E COTOVELO

Raça: ROTTWEILER

Sexo : MACHO Cor: PRETO/CANELA

Nome: CHACAL MERLIN DI FERRARESI

Nascimento: 18/01/17

RG: SPQ/17/00075 MC : 963008000836785

Proprietário: ODAIR AP. GARCIA ALAMINO

### LAUDO RADIOGRÁFICO

O animal acima foi submetido ao exame de displasia de coxo femoral, obtendo resultado **HD (-) Normal (A)**, para membros posteriores, apresentando articulações coxofemorais congruentes bilateralmente; acetábulos bem demarcados e profundos, ângulo de Norberg em 105°.

O animal acima foi submetido a exame de displasia de cotovelos, obtendo resultado **ED (0)**, para membro anterior direito, **ED (0)**, para membro anterior esquerdo, apresentando articulações congruentes bilateralmente.

Embu das Artes, 14 de junho de 2018.

*Dr. Adriana G. Varella*  
CRMV - SP 9294

Adriana Gomes Varella  
CRMV 9294

MC: 963008000836785 2017/01/18 M 1Y  
CHACAL MERLIN DI FERRARESI

1  
CLINICA MORADA DOS ANIMAIS  
3DISC  
2018/06/14  
10:19:00  
SE 1  
IM 1

R

L

900p

3731 x 2561  
C 2048 W 4095  
Z: 13%



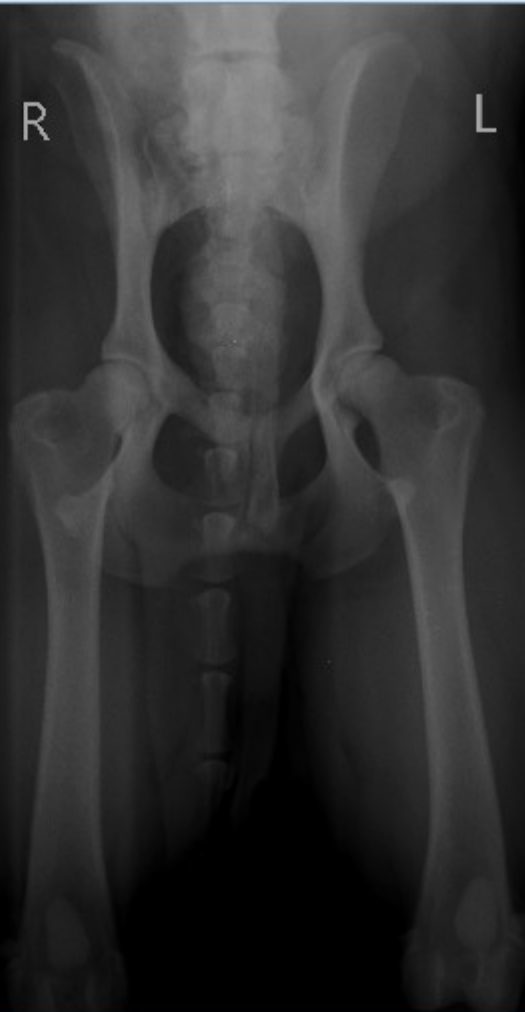

MC: 963008000836785 2017/01/18 M 1Y  
CHACAL MERLIN DI FERRARESI

1  
CLINICA MORADA DOS ANIMAIS  
3DISC  
2018/06/14  
10:31:29  
SE 2  
IM 2



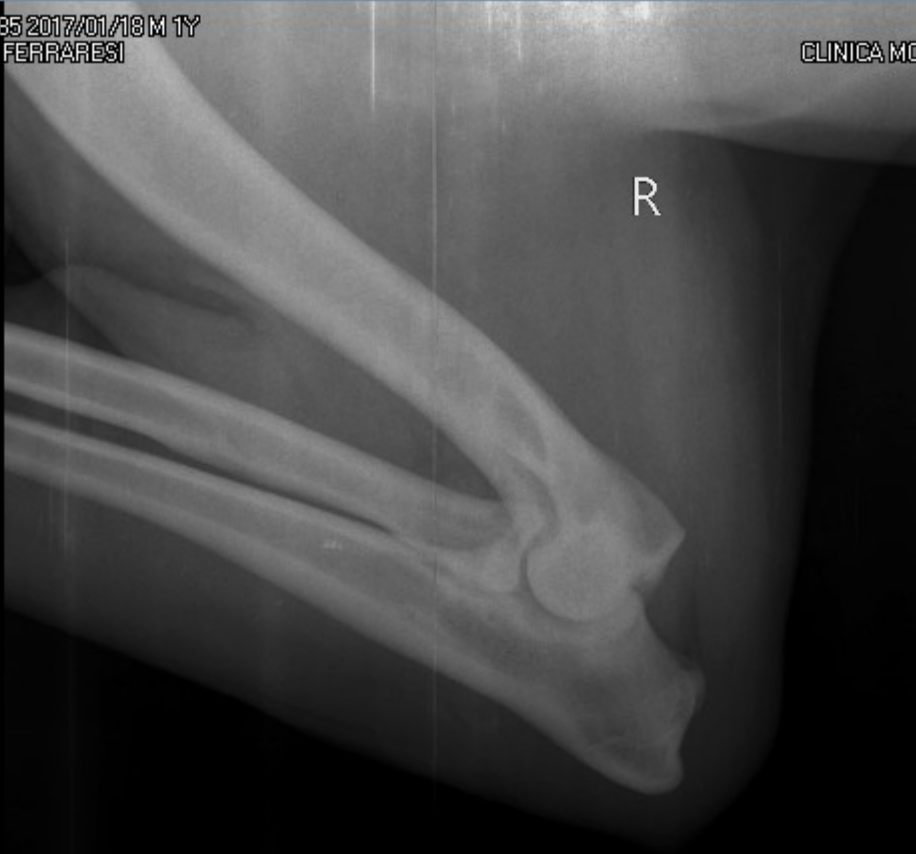

2015 x 1828  
C 2048 W 4095  
Z: 25%

MC: 963008000836785 2017/01/18 M 1Y  
CHACAL MERLIN DI FERRARESI

CLINICA MORADA DOS ANIMAIS 1  
3DISC  
2018/06/14  
10:34:37  
SE 3  
IM 3



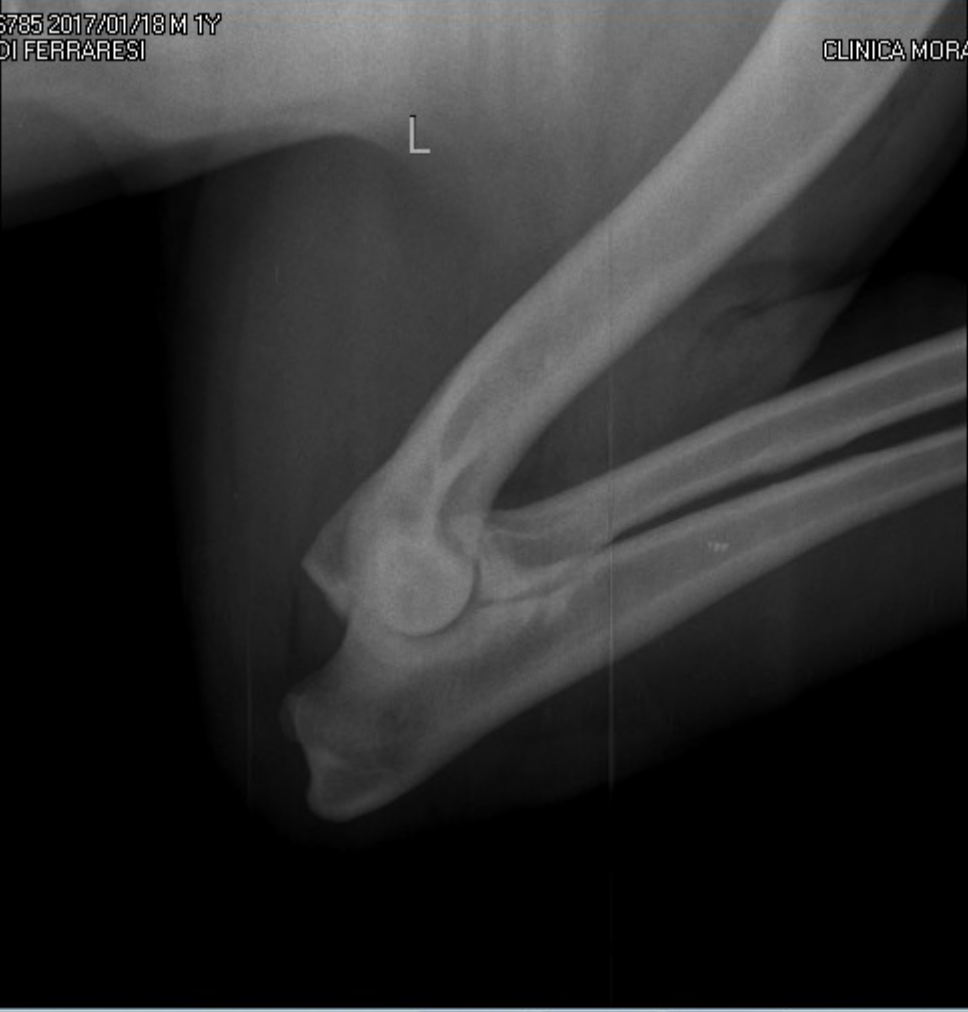

1926 x 1842  
C 2048 W 4095  
Z: 26%