



**Clínica Veterinária
MORADA DOS ANIMAIS**

Dra. Elizabeth B. Luna

CRMV - SP 4562

Dra. Adriana G. Varella

CRMV - SP 9294

Dr. João Pinheiro P. Barros

CRMV - SP 17.823

RADIOGRAFIA COXOFEMORAL

Raça: ROTTWEILER

Sexo : MACHO Cor: PRETO/CANELA

Nome: DRACULA DIABLO DI FERRARESI

Nascimento: 03/09/2020

RG: SPQ/19/02834 MC : 963008000946971

Proprietário: ODAIR AP. GARCIA ALAMINO

LAUDO RADIOGRÁFICO

O animal acima foi submetido ao exame de displasia de coxo femoral, obtendo resultado **HD (-) Normal (A)**, para membros posteriores, apresentando articulações coxofemorais congruentes bilateralmente; acetábulos bem demarcados e profundos, ângulo de Norberg em 105°.

O animal acima foi submetido a exame de displasia de cotovelos, obtendo resultado **ED (0)**, para membro anterior direito, **ED (0)**, para membro anterior esquerdo, apresentando articulações congruentes bilateralmente

Embu das Artes, 29 de março de 2021.


Dra. Adriana G. Varella
CRMV-SP 9294

Adriana Gomes Varella
CRMV 9294

R

L



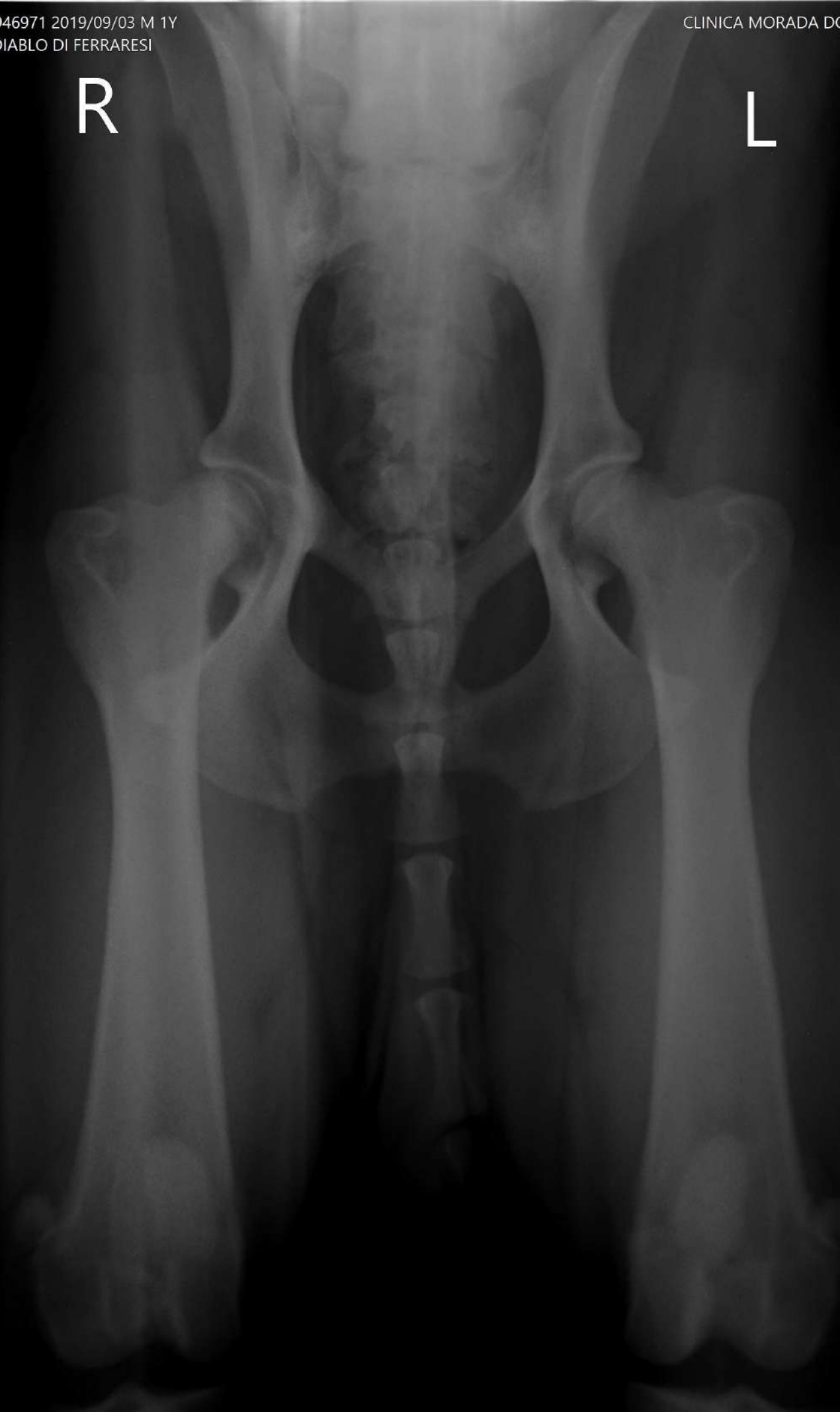

1000p

963008000946971 2019/09/03 M 1Y
DRACULA DIABLO DI FERRARESI
IM 3

CLINICA MORADA DOS ANIMAIS
2021/03/29
10:51:22

L



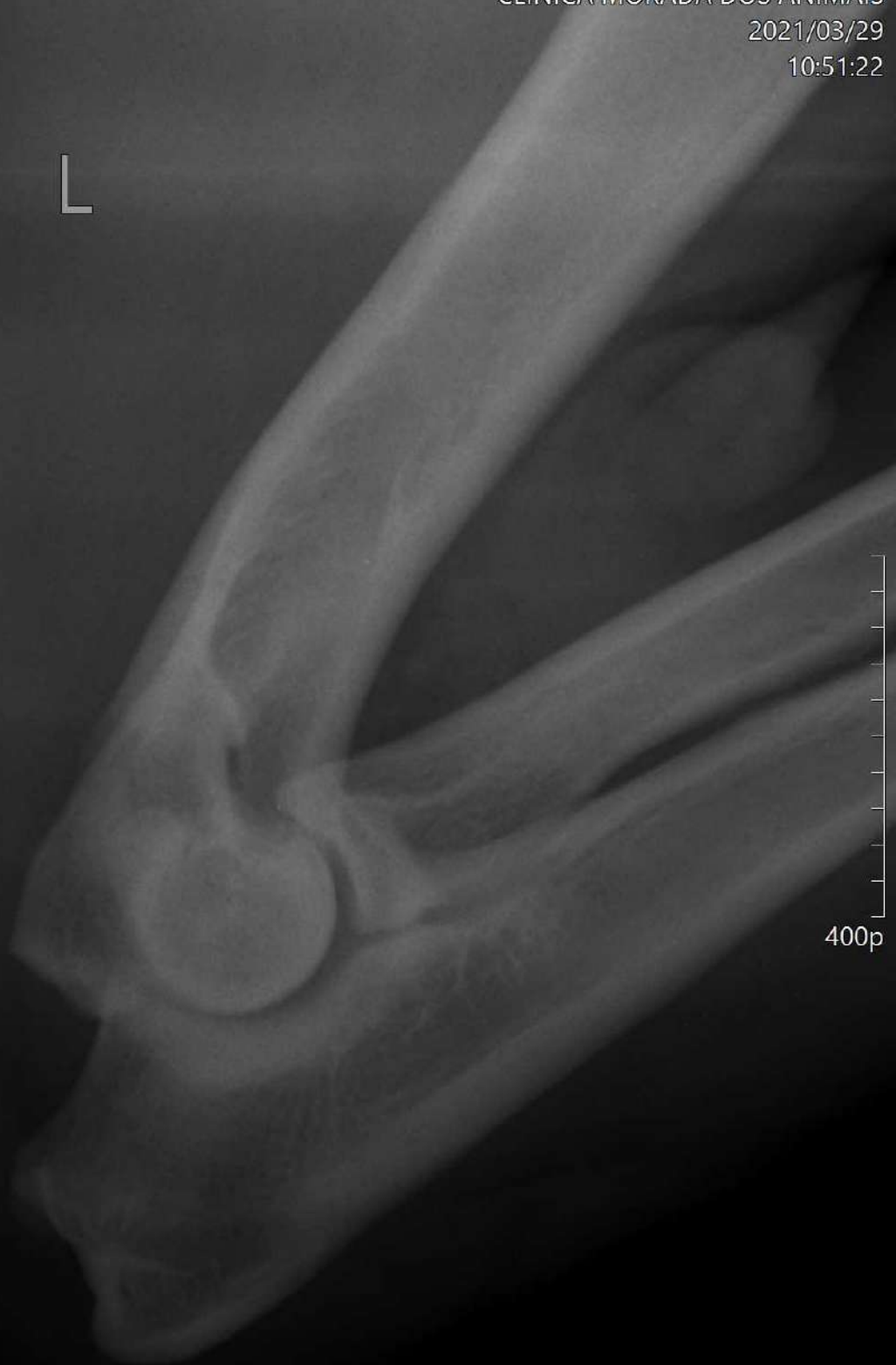

400p

963008000946971 2019/09/03 M 1Y
DRACULA DIABLO DI FERRARESI
IM 4

CLINICA MORADA DOS ANIMAIS
2021/03/29
10:51:22

R



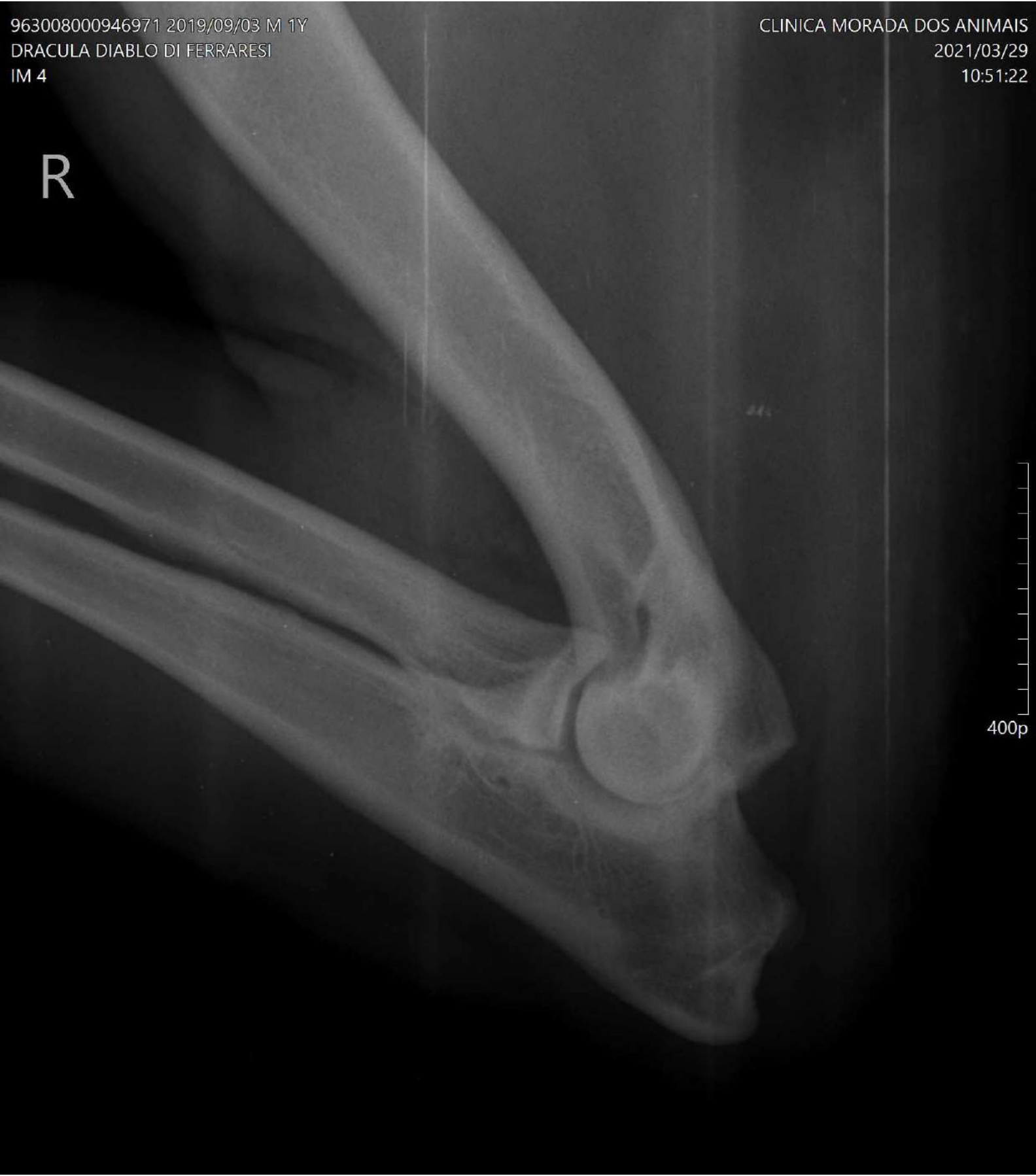

400p