



CLÍNICA VETERINÁRIA

MORADA DOS ANIMAIS

Dra. Elizabeth B. Luna

CRMV - SP 4562

Dra. Adriana G. Varella

CRMV - SP 9294

Dr. João Pinheiro P. Barros

CRMV - SP 17.823

RADIOGRAFIA COXOFEMORAL E COTOVELO

Raça: ROTTWEILER

Sexo : FÊMEA Cor: PRETO/CANELA

Nome: EDRA DENON FERRARESI

Nascimento: 20/05/17

RG: SPQ/17/01473 MC : 963008001156510

Proprietário: ODAIR AP. GARCIA ALAMINO

LAUDO RADIOGRÁFICO

O animal acima foi submetido ao exame de displasia de coxo femoral, obtendo resultado **HD (-) Normal (A)**, para membros posteriores, apresentando articulações coxofemorais congruentes bilateralmente; acetábulos bem demarcados e profundos, ângulo de Norberg em 105°.

O animal acima foi submetido a exame de displasia de cotovelos, obtendo resultado **ED (0)**, para membro anterior direito, apresentando articulação congruente; **ED (0)**, para membro anterior esquerdo, apresentando articulação congruente, até a presente data.

Embu das Artes, 16 de maio de 2019

Dra. Adriana G. Varella
CRMV - SP 9294

Adriana Gomes Varella
CRMV 9294

MC: 963008001156510 2017/05/20 F 1Y
EDRA DENON FERRARES



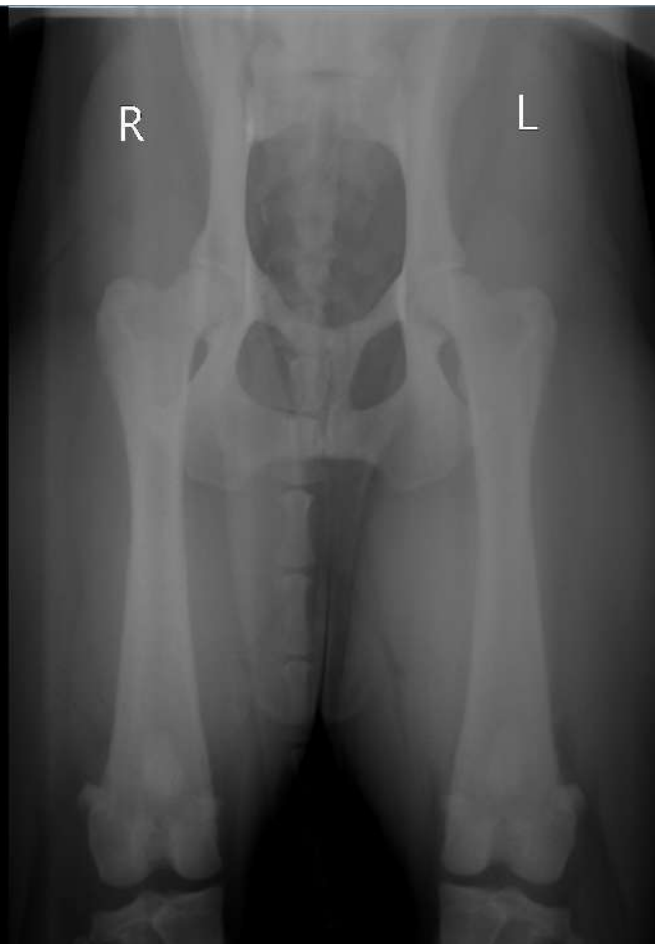

1
CLINICA MORADA DOS ANIMAIS
3D ISC
2019/05/16
11:48:50
SE 1
IM 1



3691 x 2561
C 2048 W 4096
Z 21%

MC: 963008001156510 2017/05/20 F 1Y
EDRA DENON FERRARESI

CLINICA MORADA DOS ANIMAIS

1
3DISC
2019/05/16
11:50:51
SE 2
IM 2



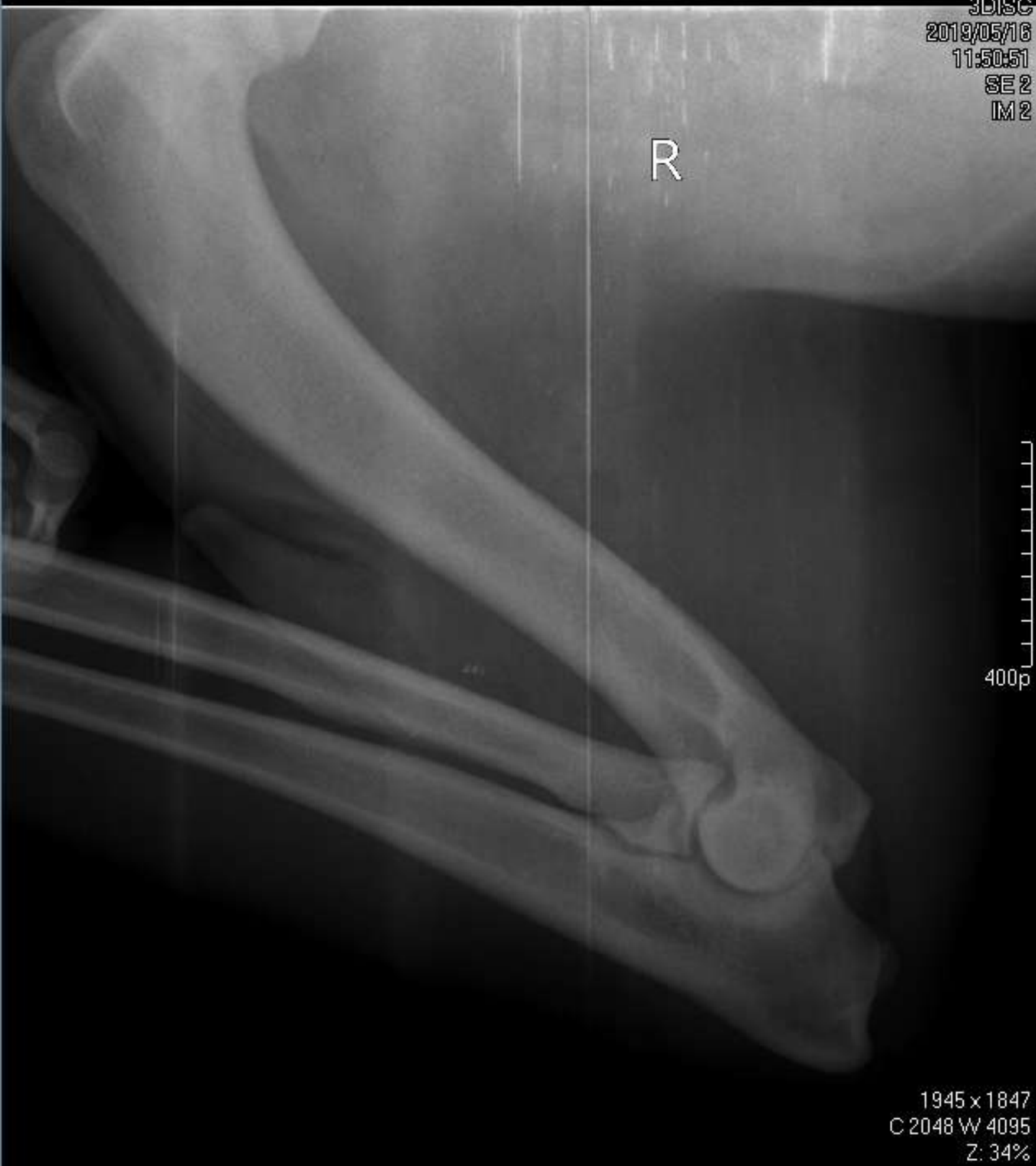

1945 x 1847
C 2048 W 4095
Z: 34%

MC: 963008001156510 2017/05/20 F 1Y
EDRA DENON FERRARESI

1
CLINICA MORADA DOS ANIMAIS
3DISC
2019/05/16
11:58:44
SE 3
IM 3



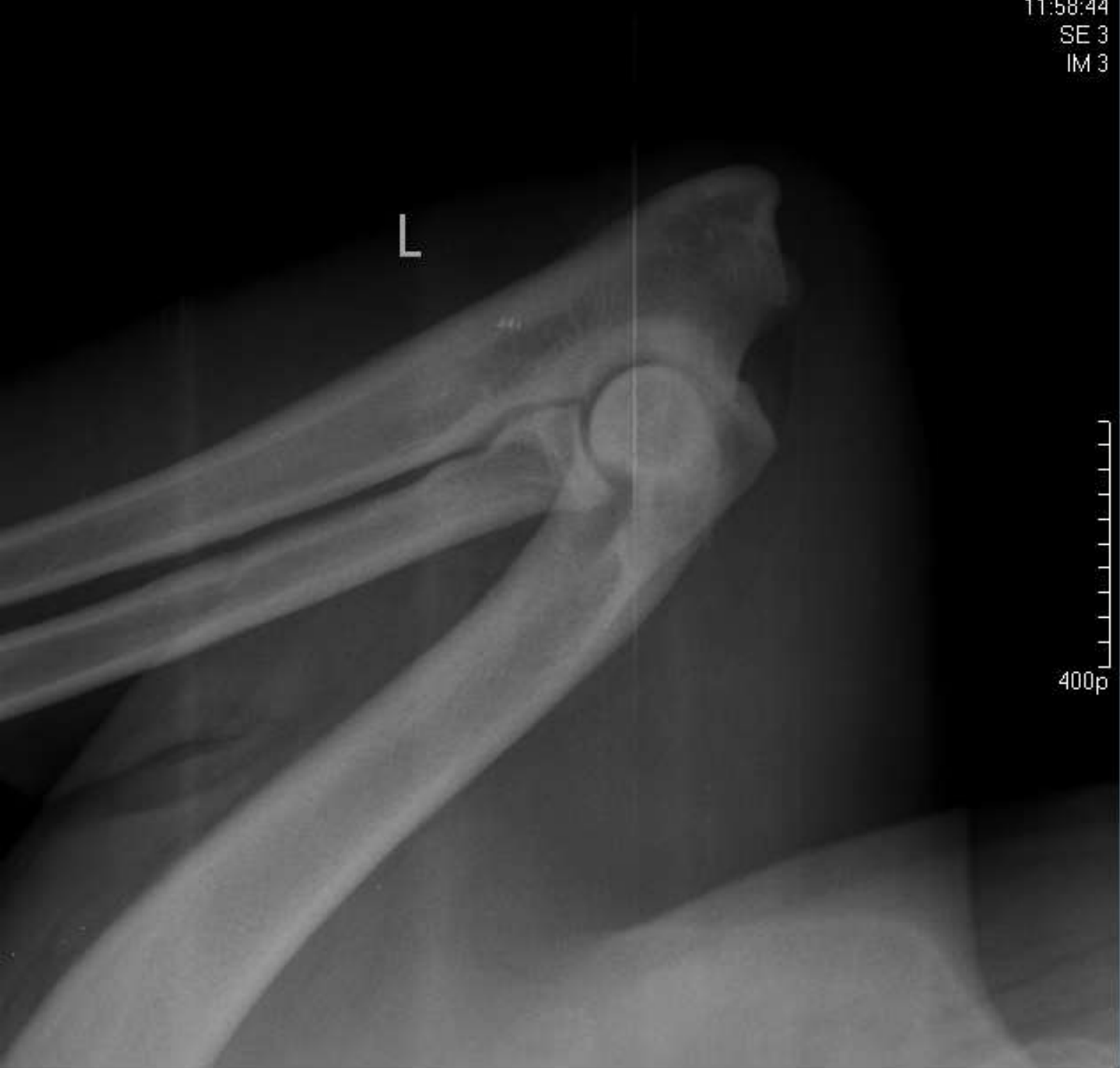

1712 x 1838
C 2048 W 4095
Z: 35%