



Clínica Veterinária
MORADA DOS ANIMAIS

Dra. Elizabeth B. Luna

CRMV - SP 4562

Dra. Adriana G. Varella

CRMV - SP 9294

Dr. João Pinheiro P. Barros

CRMV - SP 17.823

RADIOGRAFIA COXOFEMORAL

Raça: ROTTWEILER

Sexo: FÊMEA Cor: PRETO/CANELA

Nome: DUNNA DIABLO DI FERRARESI

Nascimento: 03/09/2020

RG: SPQ/19/02841 MC : 9630080001156538

Proprietário: ODAIR AP. GARCIA ALAMINO

LAUDO RADIOGRÁFICO

O animal acima foi submetido ao exame de displasia de coxo femoral, obtendo resultado **HD (-) Normal (A)**, para membros posteriores, apresentando articulações coxofemorais congruentes bilateralmente; acetábulos bem demarcados e profundos, ângulo de Norberg em 105°.

O animal acima foi submetido a exame de displasia de cotovelos, obtendo resultado **ED (0)**, para membro anterior direito, **ED (0)**, para membro anterior esquerdo, apresentando articulações congruentes bilateralmente

Embu das Artes, 29 de março de 2021.

Dra. Adriana G. Varella
CRMV - SP 9294

Adriana Gomes Varella
CRMV 9294

R

L



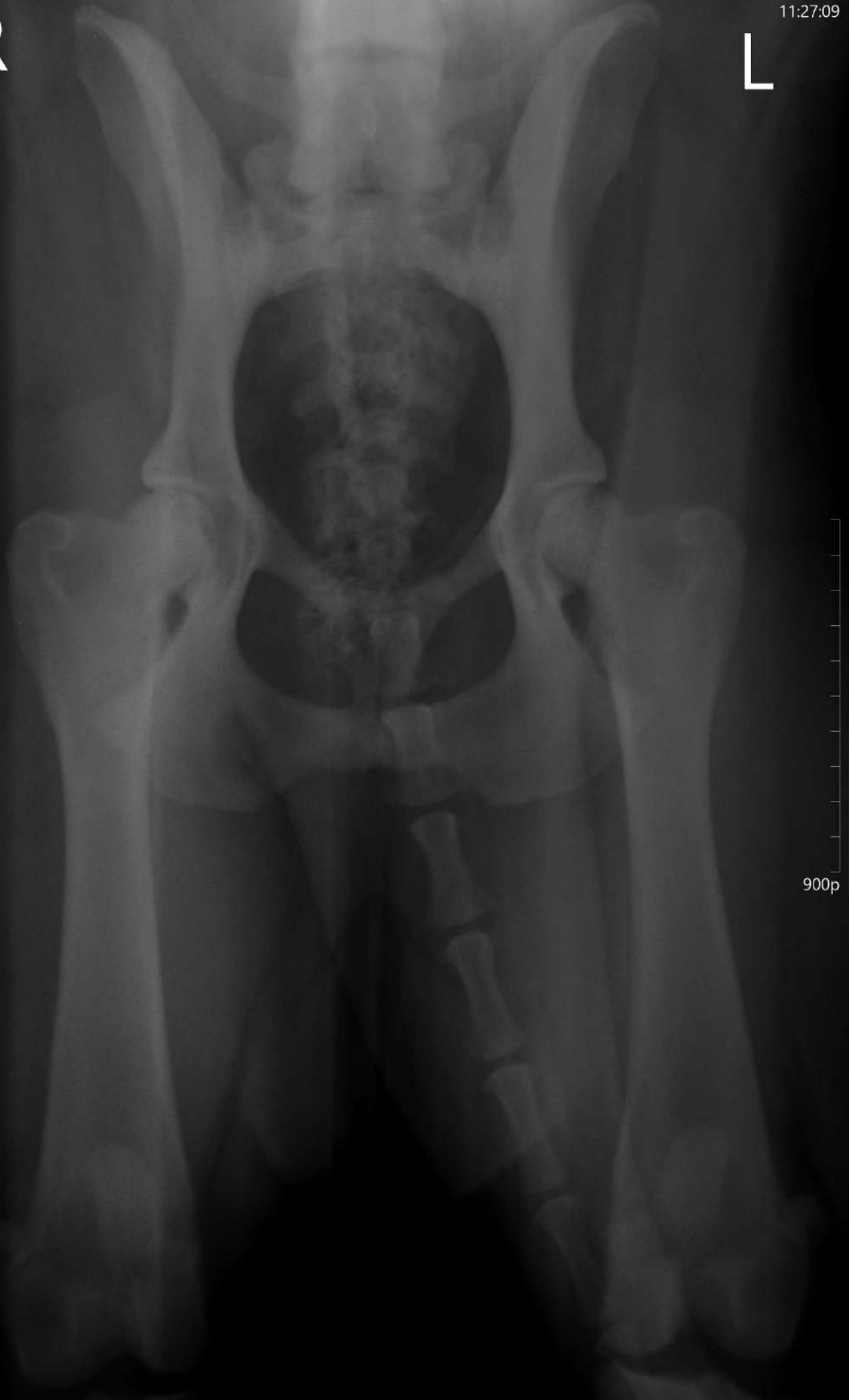

900p

9630080001156538 2019/09/03 F 1Y
DUNNA DIABLO DI FERRARESI
IM 2

CLINICA MORADA DOS ANIMAIS
2021/03/29
11:27:09

R



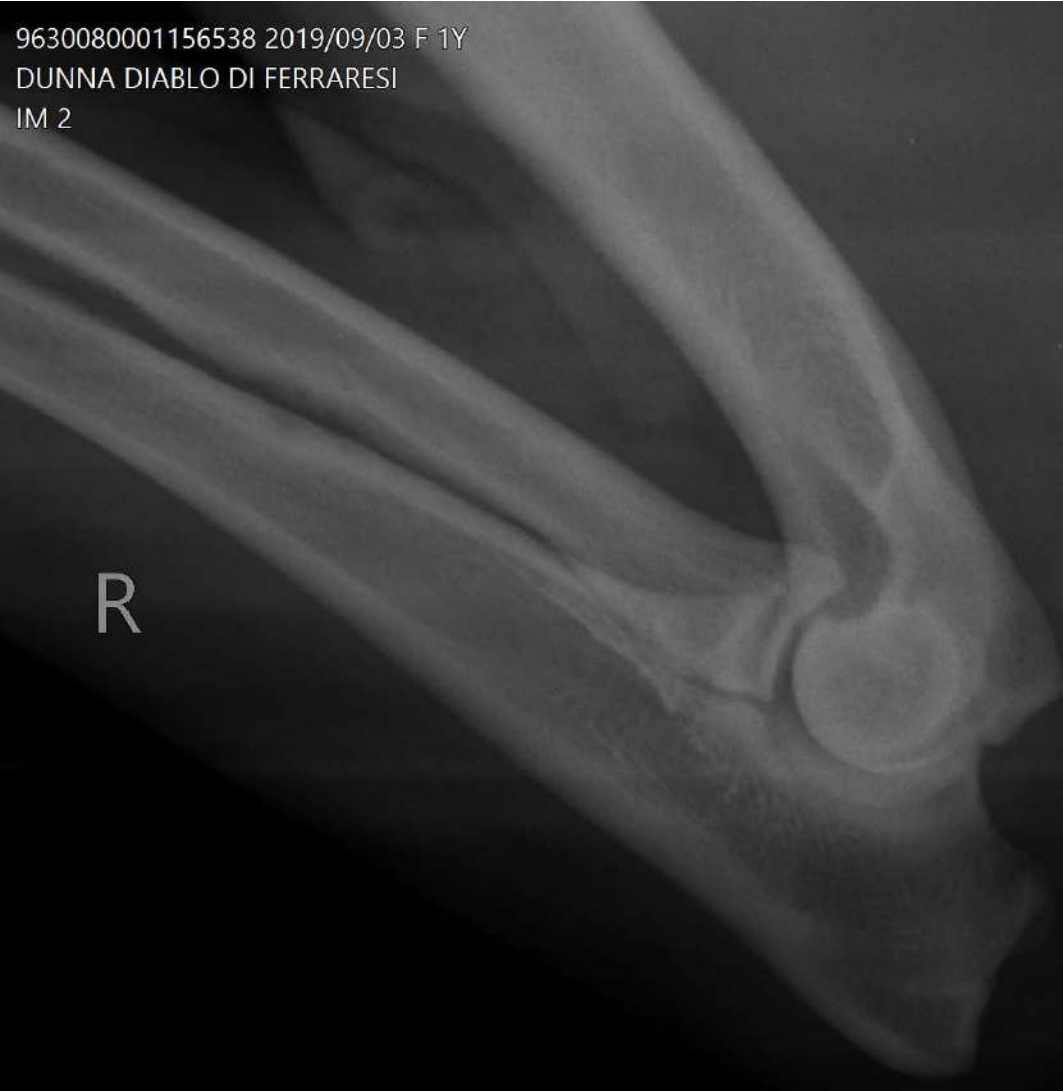

L



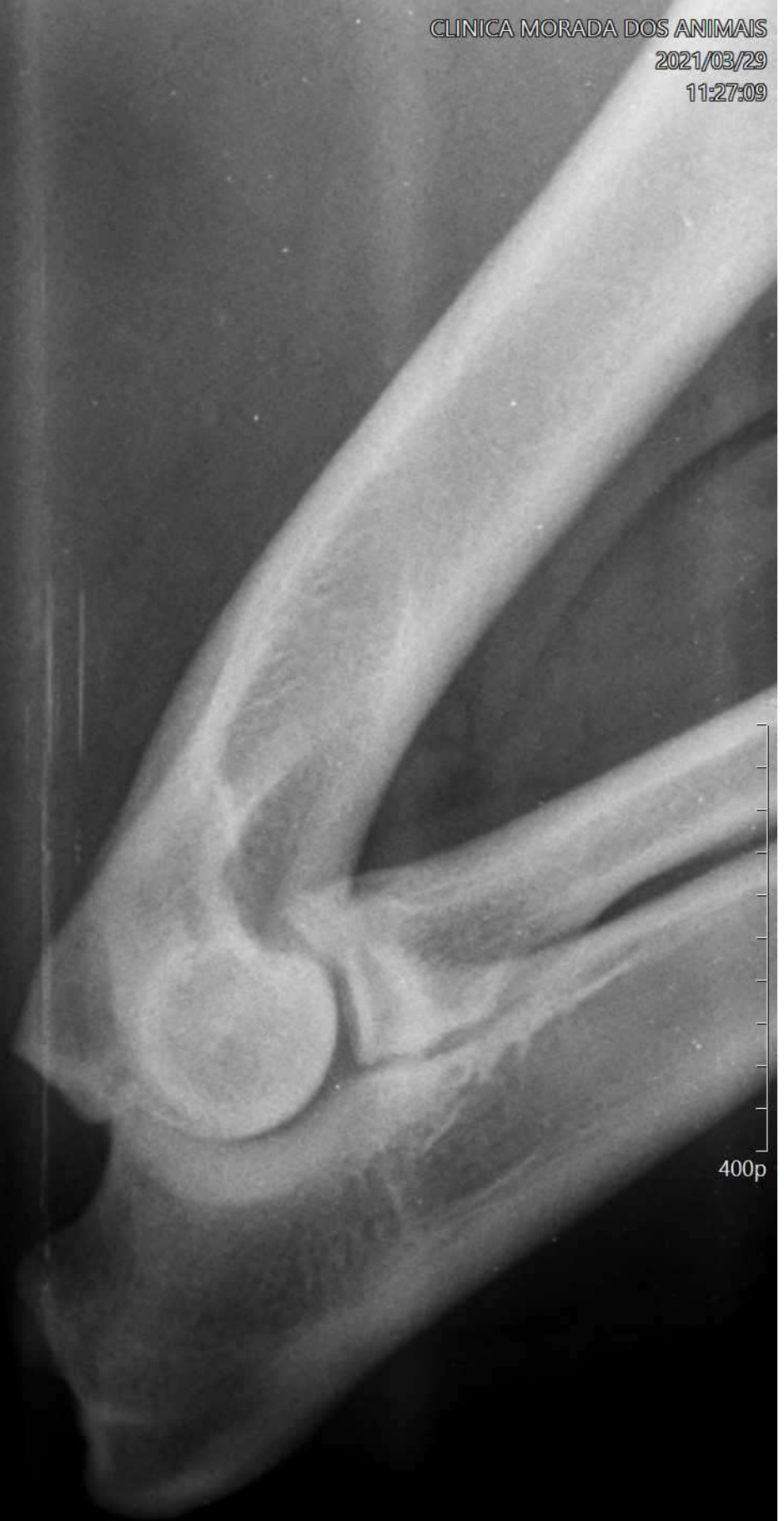

400p