



CLÍNICA VETERINÁRIA

MORADA DOS ANIMAIS

Dra. Elizabeth B. Luna

CRMV - SP 4562

Dra. Adriana G. Varella

CRMV - SP 9294

Dr. João Roberto P. Barros

CRMV - SP 17.823

RADIOGRAFIA COXOFEMORAL

Raça: ROTTWEILER

Sexo : FÊMEA Cor: PRETO/CANELA

Nome: DAKOTA IGOR DI FERRARESI

Nascimento: 21/01/17

RG: SPQ/17/00080 MC : 963008000836783

Proprietário: ODAIR AP. GARCIA ALAMINO

LAUDO RADIOGRÁFICO

O animal acima foi submetido ao exame de displasia de coxo femoral, obtendo resultado **HD (-) Normal (A)**, para membros posteriores, apresentando articulações coxofemorais congruentes bilateralmente; acetábulos bem demarcados e profundos, ângulo de Norberg em 105°.

O animal acima foi submetido a exame de displasia de cotovelos, obtendo resultado **ED (0)**, para membro anterior direito, **ED (0)**, para membro anterior esquerdo, apresentando articulações congruentes bilateralmente

Embu das Artes, 14 de junho de 2018.

Dra. Adriana G. Varella
CRMV-SP 9294

Adriana Gomes Varella
CRMV 9294

mc: 963008000836783 2017/01/21 F 1Y
DAKOTA IGOR DI FERRARESI

R

1
CLINICA MORADA DOS ANIMAIS
3DISC
2018/06/14
09:18:27
SE 1
IM 1



3377 x 2621
C 2048 W 4095
Z: 15%

mc: 963008000836783 2017/01/21 F 1Y
DAKOTA IGOR DI FERRARES!

1
CLINICA MORADA DOS ANIMAIS
3DISC
2018/06/14
09:28:34
SE 2
IM 2



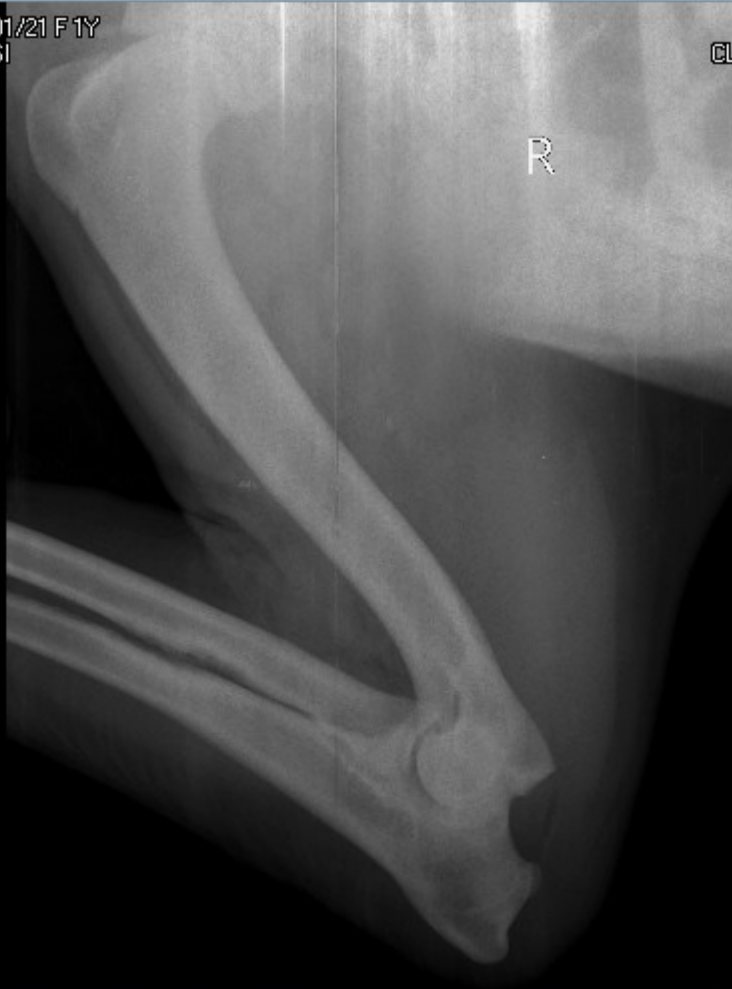

2323 x 1684
C 2048 W 4095
Z: 22%

mc: 963008000836783 2017/01/21 F 1Y
DAKOTA IGOR DI FERRARES!

CLINICA MORADA DOS ANIMAIS
1
3DISC
2018/06/14
09:35:54
SE 3
IM 3



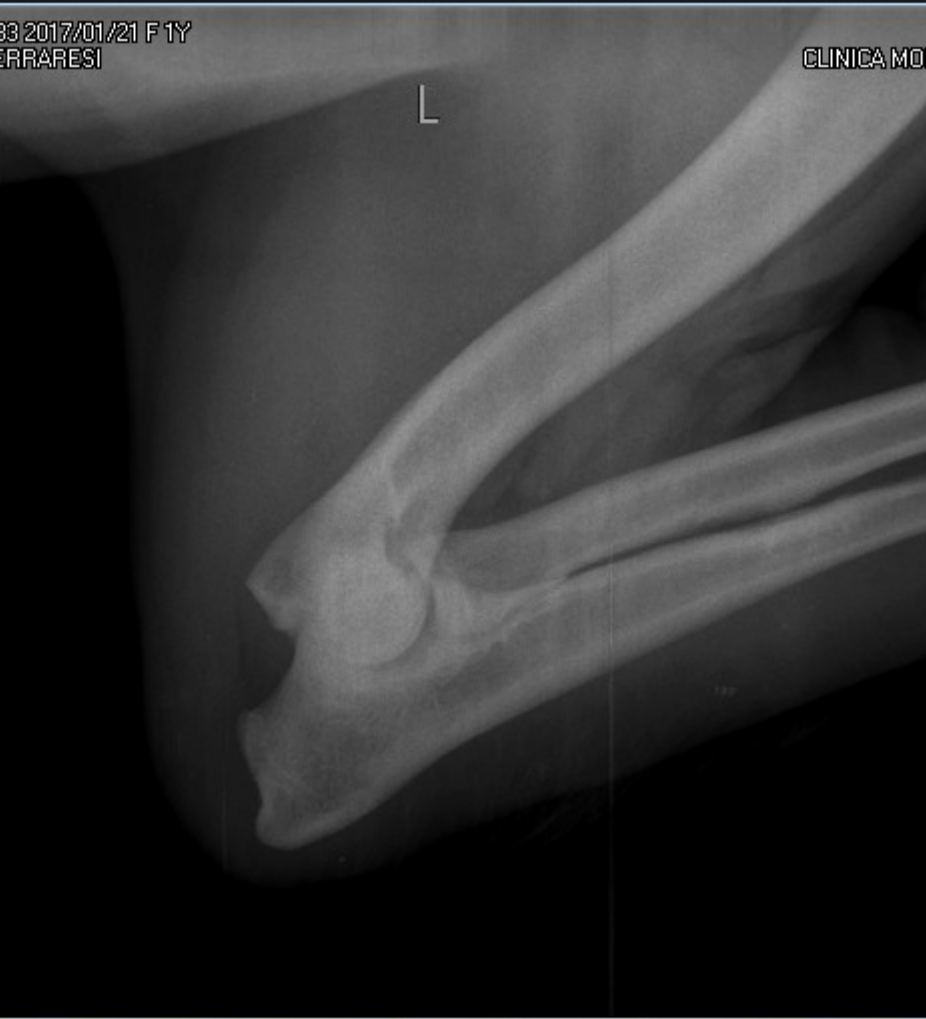

1800 x 1656
C 2048 W 4095
Z: 28%