



CLÍNICA VETERINÁRIA

MORADA DOS ANIMAIS

Dra. Elizabeth B. Luna
CRMV - SP 4562

Dra. Adriana G. Varella
CRMV - SP 9294

Dr. João Pinheiro P. Barros
CRMV - SP 17.823

RADIOGRAFIA COXOFEMORAL E COTOVELO

Raça: ROTTWEILER

Sexo : FÊMEA Cor: PRETO/CANELA

Nome: PANTERA MERLIN DI FERRARESI

Nascimento: 23/12/17

RG: SPQ/17/04605 MC : 963008000836791

Proprietário: ODAIR AP. GARCIA ALAMINO

LAUDO RADIOGRÁFICO

O animal acima foi submetido ao exame de displasia de coxo femoral, obtendo resultado **HD (-) Normal (A)**, para membros posteriores, apresentando articulações coxofemorais congruentes bilateralmente; acetábulos bem demarcados e profundos, ângulo de Norberg em 105°.

O animal acima foi submetido a exame de displasia de cotovelos, obtendo resultado **ED (1)**, para membro anterior direito, apresentando articulação discretamente incongruência; **ED (0)**, para membro anterior esquerdo, apresentando articulação congruente, até a presente data.

Embu das Artes, 16 de maio de 2019

Dra. Adriana G. Varella
CRMV-SP-9294

Adriana Gomes Varella
CRMV 9294

MC: 963008000836791 2017/12/23 F 1Y
PANTERA MERLIN DI FERRARESI

1
CLINICA MORADA DOS ANIMAIS
3DISC
2019/05/16
10:58:24
SE 1
IM 1



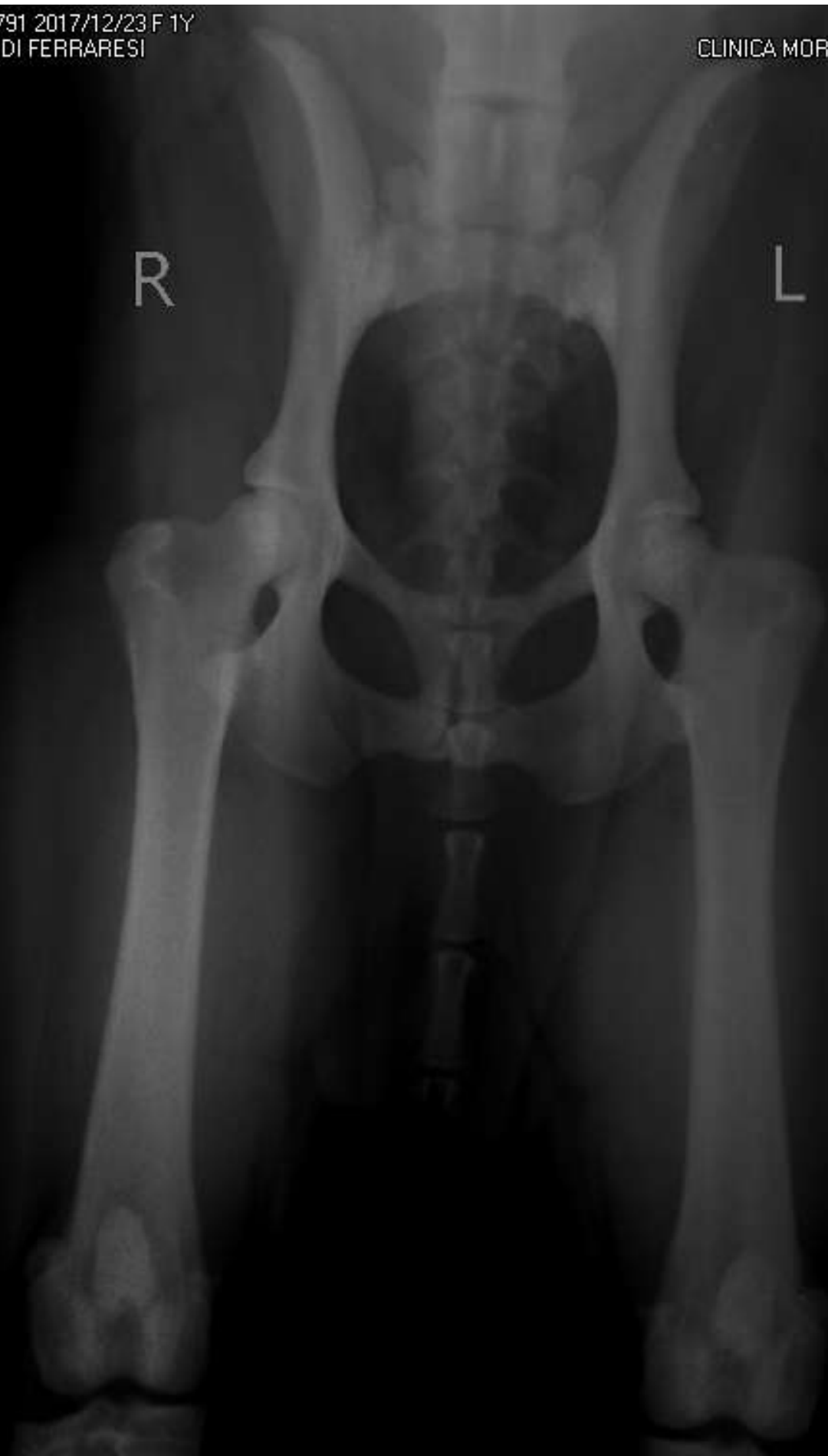

900p

3744 x 2567
C 2048 W 4095
Z: 20%

MC: 963008000836791 2017/12/23 F 1Y
PANTERA MERLIN DI FERRARESI

1
CLINICA MORADA DOS ANIMAIS
3DISC
2019/05/16
11:29:55
SE 2
IM 2

L



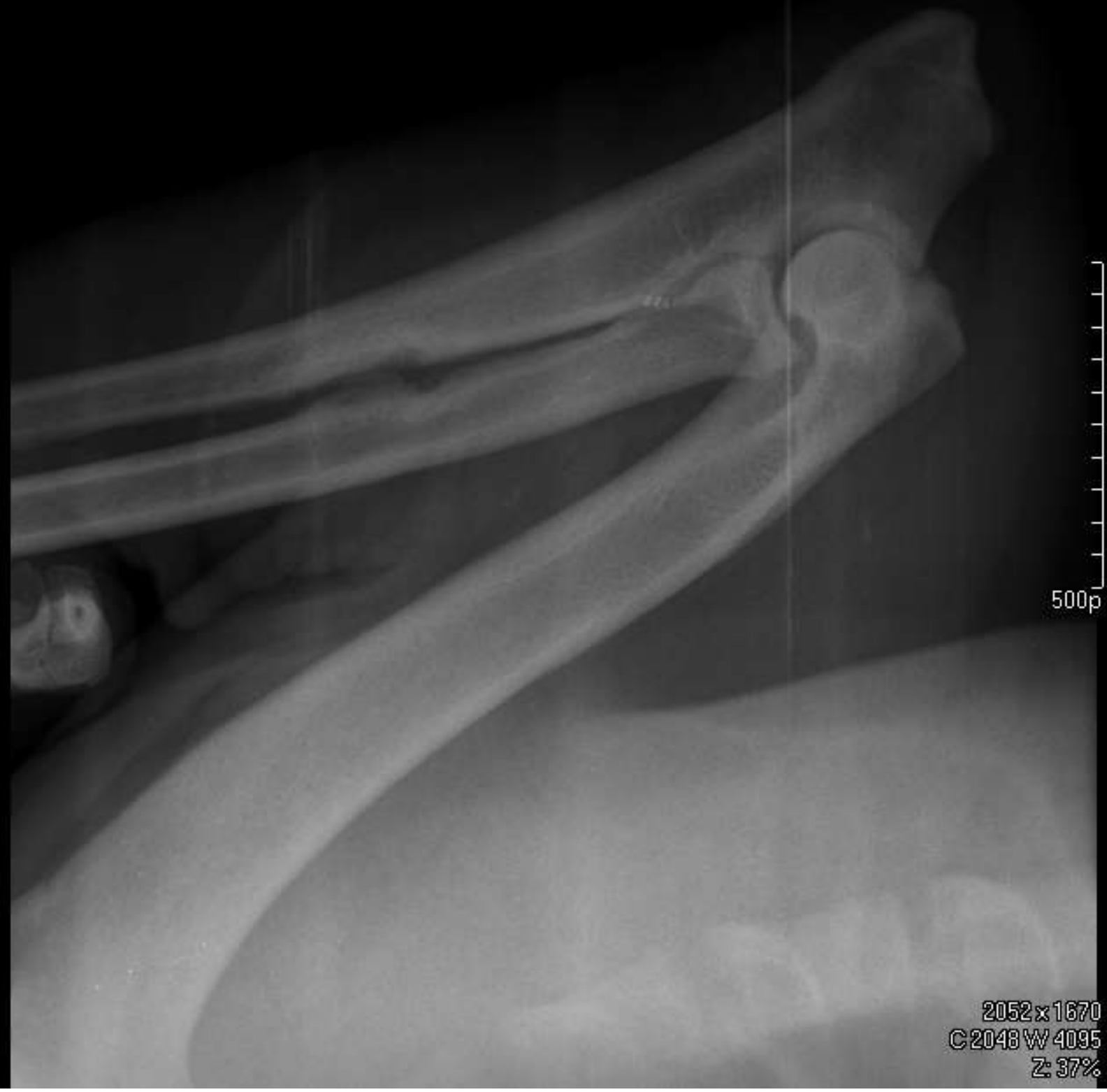

500p

2052 x 1670
C 2048 W 4095
Z: 37%

MC: 963008000836791 2017/12/23 F 1Y
PANTEPA MERLIN DI FERRARESE

1
CLINICA MORADA DOS ANIMAIS
3DISC
2019/05/16
11:33:27
SE 3
IM 3

R



2015 x 1628
C 2048 W 4095
Z: 38%