

# EndoVET

Centro Médico Veterinário

Rua João Ramalho, 610 - Campos Elí  
Telefone: (16) 3632-2778 / 3632-21  
www.endovetveterinaria.com.br

Nº OS: 91357

(Clínica)

Animal: Akbarforce Navar

Espécie: Canina

Raça: Rottweiler

Dt. Nasc.: 22/05/2015

Idade: 0a 8m 7d

Proprietário: Odair Aparecido Garcia Alamino

Requisitante: Rachel Rocha Dias

Clínica: Rachel Rocha Dias

Raio X

Região radiografada..... ARTICULAÇÕES COXO-FEMORAIS  
INCIDÊNCIA..... VENTRO-DORSAL  
LAUDO RADIOGRÁFICO..... - Estruturas ósseas e congruências normais .  
\* Laudo não oficial  
\* Animal sedado  
REGIÃO RADIOGRAFADA..... COTOVELOS DIREITO E ESQUERDO  
Incidência..... LATERIS FLEXIONADAS  
Laudo radiográfico..... - Congruências e estruturas ósseas normais .

Assinado eletronicamente por: OSCAR HIDEHARU OBATA MATSUI - CRMV: 6840



## CLÍNICA VETERINÁRIA MORADA DOS ANIMAIS

Dra. Elizabeth B. Luna  
CRMV - SP 4562

Dra. Adriana G. Varella  
CRMV - SP 9294

Dra. Jéssica Pinheiro P. Barros  
CRMV - SP 17.823

### RADIOGRAFIA COXO FEMORAL E COTOVELOS

Raça: ROTTWEILER

Sexo : MACHO Cor: PRETO/CANELA

Nome: AKBARFORCE NAVAR

Nascimento: 22/05/15

RG: BR 10697 MC : 642093400064492

Proprietário: ODAIR AP. GARCIA ALAMINO

### LAUDO RADIOGRÁFICO

O animal acima foi submetido ao exame de displasia de coxo femoral, obtendo resultado **HD (-) Normal (A)**, para membros posteriores, apresentando articulações coxofemorais congruentes bilateralmente, esclerose de bordos articulares bilaterais.

O animal acima foi submetido a exame de displasia de cotovelos, obtendo resultado **ED (0)**, para membro anterior direito, **ED (0)**, para membro anterior esquerdo, apresentando articulações congruentes bilateralmente.

Embu, 01 de novembro de 2016.  
Dra. Adriana G. Varella  
CRMV-SP 9294  
Adriana Gomes Varella  
CRMV 9294

642093400064492 2015/05/22 M 1Y  
AKBARFORCE NAVAR



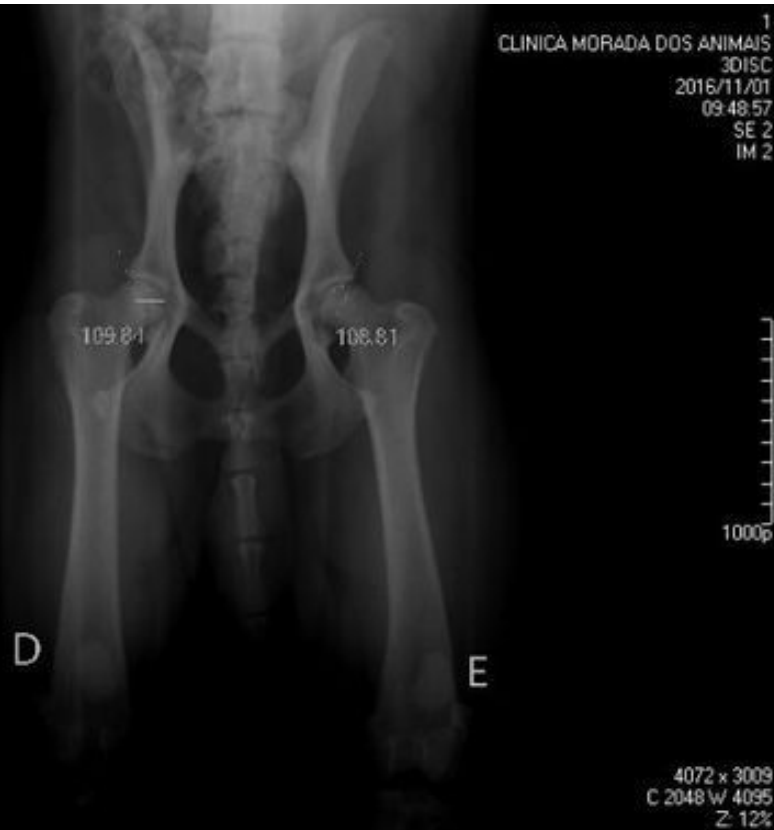

642093400064492 2015/05/22 M 1Y  
AKBARFORCE NAVAR

