



# CLÍNICA VETERINÁRIA

MORADA DOS ANIMAIS

*Dra. Elizabeth B. Luna*

CRMV - SP 4562

*Dra. Adriana G. Varella*

CRMV - SP 9294

*Dr. João Pinheiro P. Barros*

CRMV - SP 17.823

## RADIOGRAFIA COXOFEMORAL E COTOVELOS

Raça: ROTTWEILER

Sexo : FÊMEA Cor: PRETO/CANELA

Nome: FARRA NAVAR DI FERRARESI

Nascimento: 08/06/17

RG: SPQ/17/01733 MC : 963008000816765

Proprietário: ODAIR AP. GARCIA ALAMINO

### LAUDO RADIOGRÁFICO

O animal acima foi submetido ao exame de displasia de coxo femoral, obtendo resultado **HD (-) Normal (A)**, para membros posteriores, apresentando articulações coxofemorais congruentes bilateralmente; acetábulos bem demarcados e profundos, ângulo de Norberg em 105°.

O animal acima foi submetido a exame de displasia de cotovelos, obtendo resultado **ED (0)**, para membro anterior direito, apresentando articulação congruente; **ED (0)**, para membro anterior esquerdo, apresentando articulação congruente, até a presente data.

Embu das Artes, 16 de maio de 2019

*Adriana G. Varella*  
Dra. Adriana G. Varella  
CRMV-SP 9294

Adriana Gomes Varella  
CRMV 9294

MC: 963008000816765 2017/06/08 F 1Y  
FARRA NAVAR DI FERRARESI

1  
CLINICA MORADA DOS ANIMAIS  
3DISC  
2019/05/16  
10:32:53  
SE 1  
IM 1

R

L



4052 x 2775  
C 2048 W 4095  
Z: 19%

MC: 963008000816765 2017/06/08 F 1Y  
FARRA NAVAR DI FERRARESI

1  
CLINICA MORADA DOS ANIMAIS  
3DISC  
2019/05/16  
10:37:04  
SE 2  
IM 2



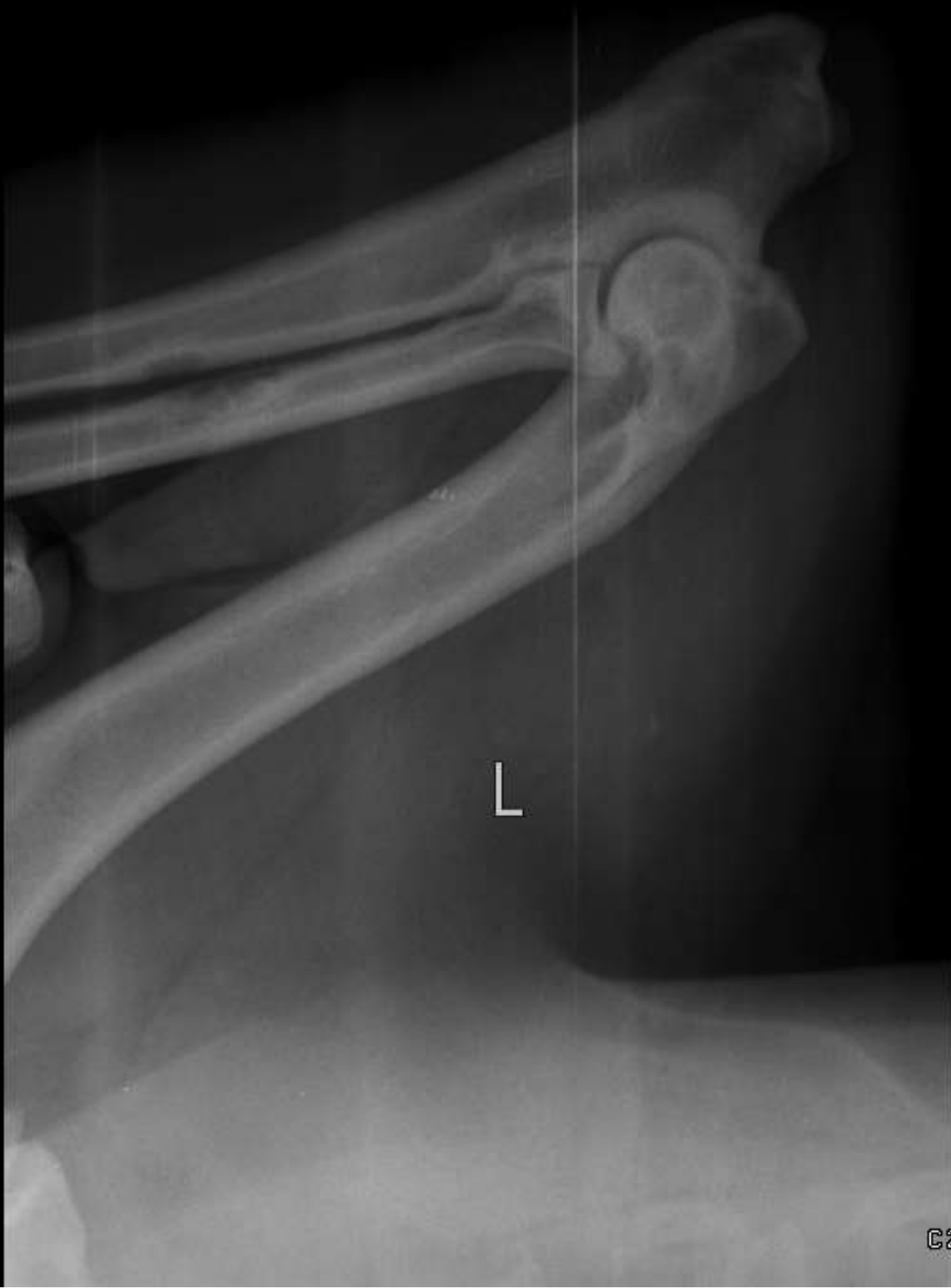

2202 x 1455  
C:2048 W: 4095  
Z: 35%

MC: 963008000816765 2017/06/08 F 1Y  
FARRA NAVAR DI FERRARESI

CLINICA MORADA DOS ANIMAIS  
3DISC  
2019/05/16  
10:43:44  
SE 3  
IM 3

R



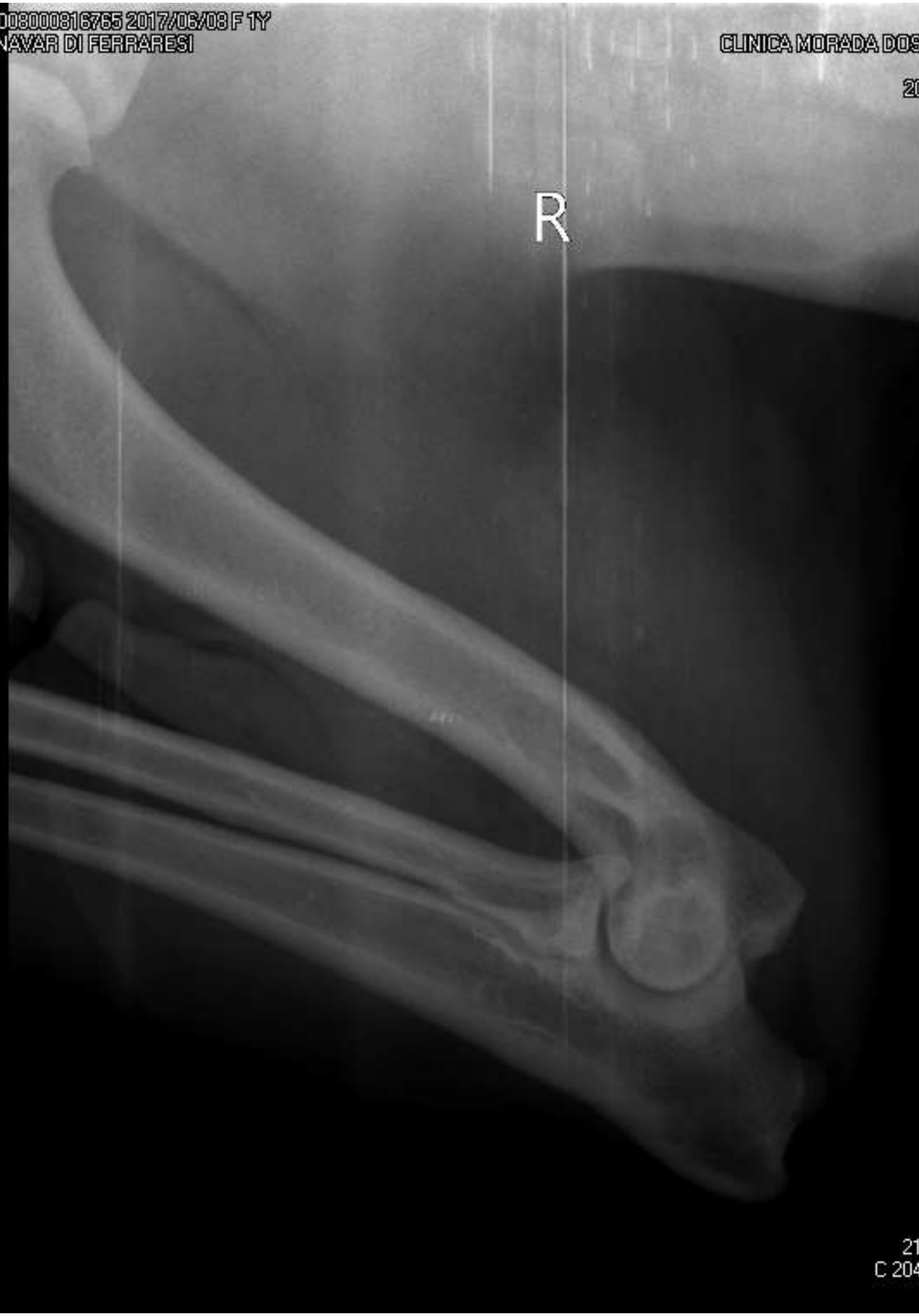

500p

2160 x 1502  
C 2048 W 4095  
Z: 35%